



...going one step further



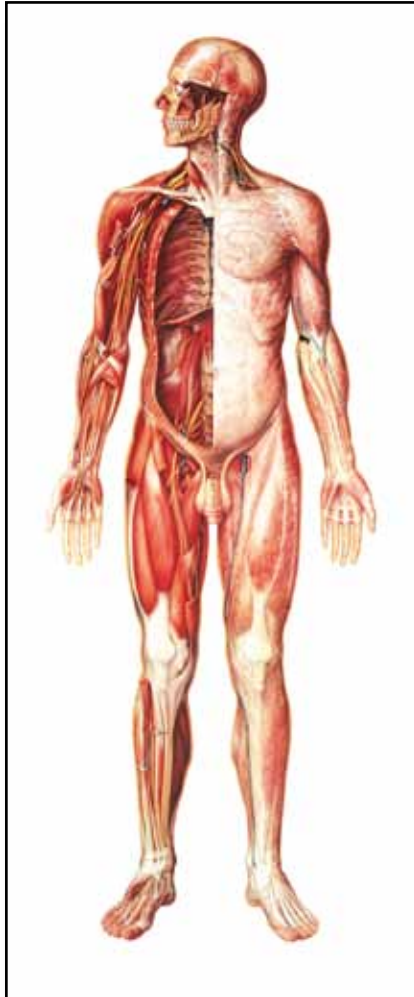

V2037

(1001190, 4006539)

- 1 Ganglion trigeminale
- 2 N. ophthalmicus [Va; V1]
- 3 N. maxillaris [Vb; V2]
- 4 N. mandibularis [Vc; V3]
- 5 N. frontalis
- 6 N. supraorbitalis, ramus lateralis
- 7 N. supraorbitalis, ramus medialis
- 8 N. lacrimalis
- 9 N. infraorbitalis
- 10 N. alveolaris inferior
- 11 N. mentalis
- 12 N. lingualis
- 13 Nn. alveolares superiores
- 14 Ganglion pterygopalatinum
- 15 N. opticus [II]
- 16 N. facialis [VII]
- 17 Ganglion geniculi
- 18 Chorda tympani
- 19 N. auriculotemporalis
- 20 N. occipitalis major et minor
- 21 N. auricularis magnus
- 22 N. transversus colli
- 23 N. accessorius [XI]
- 24 Nn. supraclaviculares
- 25 N. cervicalis IV [C4]
- 26 N. cervicalis V [C5]
- 27 N. cervicalis VI [C6]
- 28 N. cervicalis VII [C7]
- 29 N. cervicalis VIII [C8]
- 30 N. thoracicus I [T1]
- 31 N. medianus
- 32 Nn. digitales palmares communes
- 33 N. musculocutaneus
- 34 N. ulnaris
- 35 N. cutaneus antebrachii medialis
- 36 N. ulnaris, ramus superficialis
- 37 N. ulnaris, ramus palmaris
- 38 N. ulnaris, nn. digitales palmares proprii
- 39 N. radialis
- 40 N. radialis, ramus muscularis
- 41 N. radialis, ramus profundus
- 42 N. radialis, ramus superficialis
- 43 N. cutaneus antebrachii lateralis
- 44 Truncus sympatheticus
- 45 N. splanchnicus major
- 46 Nn. intercostales
- 47 N. subcostalis
- 48 N. iliohypogastricus
- 49 N. ilioinguinalis
- 50 N. cutaneus femoris lateralis
- 51 N. femoralis
- 52 N. genitofemoralis
- 53 N. genitofemoralis, ramus genitális
- 54 N. genitofemoralis, ramus femoralis
- 55 N. obturatorius
- 56 Truncus lumbosacralis
- 57 N. saphenus
- 58 N. fibularis profundus (N. peroneus profundus)
- 59 N. fibularis superficialis (N. peroneus superficialis)
- 60 Nn. intercostales, rami cutanei anteriores
- 61 Nn. intercostales, rami cutanei laterales
- 62 N. ilioinguinalis
- 63 N. dorsalis penis
- 64 N. femoralis, rami cutanei anteriores
- 65 N. cutaneus femoris lateralis
- 66 N. cutaneus surae lateralis
- 67 N. saphenus, ramus infrapatellaris
- 68 N. cutaneus dorsalis medialis
- 69 N. cutaneus dorsalis intermedius
- 70 N. intercostobrachialis
- 71 N. cutaneus brachii medialis
- 72 N. cutaneus antebrachii medialis
- 73 N. cutaneus antebrachii posterior
- 74 N. cutaneus antebrachii lateralis
- 75 N. radialis, ramus superficialis
- 76 N. medianus, ramus palmaris
- 77 N. ulnaris, ramus palmaris
- 78 Nn. digitales palmares communes
- 79 N. medianus, nn. digitales palmares proprii
- 80 N. ulnaris, nn. digitales palmares proprii

The Nervous System, Front Side

English

- 1 Trigeminal ganglion [semilunar ganglion]
- 2 Ophthalmic nerve [Va; V1]
- 3 Maxillary nerve [Vb; V2]
- 4 Mandibular nerve [Vc; V3]
- 5 Frontal nerve
- 6 Lateral branch of supraorbital nerve
- 7 Medial branch of supraorbital nerve
- 8 Lacrimal nerve
- 9 Infraorbital nerve
- 10 Inferior alveolar nerve
- 11 Mental nerve
- 12 Lingual nerve
- 13 Superior alveolar nerves
- 14 Pterygopalatine ganglion
- 15 Optic nerve
- 16 Facial nerve [intermediofacial nerve]
- 17 Geniculate ganglion
- 18 Cord of tympanum
- 19 Auriculotemporal nerve
- 20 Greater and lesser occipital nerve
- 21 Great auricular nerve
- 22 Transverse cervical nerve
- 23 Accessory nerve
- 24 Supraclavicular nerves
- 25 Cervical nerve IV [C4]
- 26 Cervical nerve V [C5]
- 27 Cervical nerve VI [C6]
- 28 Cervical nerve VII [C7]
- 29 Cervical nerve VIII [C8]
- 30 Thoracic nerv I [T1]
- 31 Median nerve
- 32 Common palmar digital nerves
- 33 Musculocutaneous nerve
- 34 Ulnar nerve
- 35 Medial cutaneous nerve of forearm
- 36 Superficial branch of ulnar nerve
- 37 Palmar branch of ulnar nerve
- 38 Proper palmar digital nerves of ulnar nerve
- 39 Radial nerve
- 40 Muscular branch of radial nerve
- 41 Deep branch of radial nerve
- 42 Superficial branch of radial nerve
- 43 Lateral cutaneous nerve of forearm
- 44 Sympathetic chain [trunk]
- 45 Greater splanchnic nerve
- 46 Intercostal nerves
- 47 Subcostal nerve
- 48 Iliohypogastric nerve
- 49 Ilioinguinal nerve
- 50 Lateral cutaneous nerve of thigh
- 51 Femoral nerve
- 52 Genitofemoral nerve
- 53 Genital branch of genitofemoral nerve
- 54 Femoral branch of genitofemoral nerve
- 55 Obturator nerve
- 56 Lumbosacral trunk
- 57 Saphenous nerve
- 58 Deep fibular nerve (Deep peroneal nerve)
- 59 Superficial fibular nerve (Superficial peroneal nerve)
- 60 Anterior cutaneous branches of intercostal nerves
- 61 Lateral cutaneous branches of intercostal nerves
- 62 Ilioinguinal nerve
- 63 Dorsal nerve of penis
- 64 Anterior cutaneous branches of femoral nerve
- 65 Lateral cutaneous nerve of thigh
- 66 Lateral cutaneous nerve of calf
- 67 Infrapatellar branch of saphenous nerve
- 68 Medial dorsal cutaneous nerve of foot
- 69 Medial cutaneous nerve of foot
- 70 Intercostobrachial nerve
- 71 Medial cutaneous nerve of arm
- 72 Medial cutaneous nerve of forearm
- 73 Posterior cutaneous nerve of forearm
- 74 Lateral cutaneous nerve of forearm
- 75 Superficial branch of radial nerve
- 76 Palmar branch of median nerve
- 77 Palmar branch of ulnar nerve
- 78 Common palmar digital nerves
- 79 Proper palmar digital nerves of median nerve
- 80 Proper palmar digital nerves of ulnar nerve

- 1 Halbmondförmiges Ganglion
- 2 Augennerv [Va; V1]
- 3 Oberkiefernerv [Vb; V2]
- 4 Unterkiefernerv [Vc; V3]
- 5 Stirnnerv
- 6 Seitlicher Ast des Oberaugenhöhlennervs
- 7 Mittlerer Ast des Oberaugenhöhlennervs
- 8 Tränennerv
- 9 Unterer Augenhöhlennerv
- 10 Zahnwurzelnerf des Unterkiefers
- 11 Kinn-Nerv
- 12 Zungennerv
- 13 Zahnwurzelnerfen des Oberkiefers
- 14 Ganglion der Flügelgaumengrube
- 15 Sehnerv (2. Hirnnerv)
- 16 Gesichtsnerv (7. Hirnnerv)
- 17 Ganglion am äußeren Knie des 7. Hirnnervens
- 18 Paukenhöhlennerv
- 19 Ohr-Schläfen-Nerv
- 20 Großer und kleiner Hinterhauptsnerv
- 21 Großer Ohrmuschelnerf
- 22 Hautnerf des Halses
- 23 Beinerv (11. Hirnnerv)
- 24 Schlüsselbeinnerven
- 25 4. Halsnerv IV [C4]
- 26 5. Halsnerv V [C5]
- 27 6. Halsnerv VI [C6]
- 28 7. Halsnerv VII [C7]
- 29 8. Halsnerv VIII [C8]
- 30 1. Brustnerv I [T1]
- 31 Mittellarmnerv
- 32 Gemeinsame hohlhandseitige Fingernerven
- 33 Muskelhautnerf
- 34 Ellennerf
- 35 Ellenseitiger Unterarmhautnerf
- 36 Ellennerf, oberflächlicher Ast
- 37 Ellennerf, hohlhandseitiger Ast
- 38 Hohlhandseitige Fingeräste des Ellennerfs
- 39 Speichennerv
- 40 Muskelast des Speichennervs
- 41 Tiefer Ast des Speichennervs
- 42 Oberflächlicher Ast des Speichennervs
- 43 Speichenseitiger Unterarmhautnerf
- 44 Grenzstrang des Sympathikus
- 45 Großer Eingeweidenerv
- 46 Zwischenrippennerven
- 47 Rippenbogennerv
- 48 Unterer Bauchnerf
- 49 Darmbein-Leisten-Nerv
- 50 Seitlicher Hautnerf des Oberschenkels
- 51 Oberschenkelnerf
- 52 Genital-Oberschenkel-Nerv
- 53 Genitalast des Genital-Oberschenkel-Nervs
- 54 Oberschenkelast des Genital-Oberschenkel-Nervs
- 55 Hüftlochnerf
- 56 Lendenkreuzbeingeflecht
- 57 Verborgener Nerv
- 58 Tiefer Wadenbeinnerv
- 59 Oberflächlicher Wadenbeinnerv
- 60 Vordere Hautäste der Zwischenrippennerven
- 61 Seitliche Hautäste der Zwischenrippennerven
- 62 Darmbein-Leisten-Nerv
- 63 Oberer Penisnerf
- 64 Oberschenkelnerf, vordere Hautäste
- 65 Seitlicher Hautnerf des Oberschenkels
- 66 Seitlicher Wadenhautnerf
- 67 Unterkniescheibenast des verborgenen Nervs
- 68 Schienbeinseitiger Hautnerf des Fußrückens
- 69 Hautnerf des Mittelfußrückens
- 70 Zwischenrippen-Oberarm-Nerv
- 71 Ellenseitiger Oberarmhautnerf
- 72 Ellenseitiger Unterarmhautnerf
- 73 Hinterer speichenseitiger Hautnerf
- 74 Speichenseitiger Unterarmhautnerf
- 75 Oberflächlicher Ast des Speichennervs
- 76 Hohlhandast des Mittelarmnerfs
- 77 Hohlhandast des Ellennerfs
- 78 Gemeinsame hohlhandseitige Fingernerven
- 79 Hohlhandseitige Fingeräste des Mittelarmnerfs
- 80 Hohlhandseitige Fingeräste des Ellennerfs

- 1 Ganglio trigeminal
- 2 N. oftálmico [Va; V1]
- 3 N. maxilar [Vb; V2]
- 4 N. mandibular [Vc; V3]
- 5 N. frontal
- 6 N. supraorbitario, rama lateral
- 7 N. supraorbitario, rama medial
- 8 N. lacrimal
- 9 N. infraorbitario
- 10 N. alveolar inferior
- 11 N. mental
- 12 N. lingual
- 13 Nervios de las raíces de las piezas dentales del maxilar
- 14 Ganglio pterigopalatino
- 15 N. óptico [II]
- 16 N. facial [N. intermediofacial VII]
- 17 N. petroso mayor
- 18 Cuerda del tímpano
- 19 N. auriculotemporal
- 20 N. occipital mayor y menor
- 21 N. auricular mayor
- 22 N. transverso del cuello
- 23 N. accesorio [XI]
- 24 Nn. supraclaviculares
- 25 N. cervical IV [C4]
- 26 N. cervical V [C5]
- 27 N. cervical VI [C6]
- 28 N. cervical VII [C7]
- 29 N. cervical VIII [C8]
- 30 N. torácico I [T1]
- 31 N. mediano
- 32 Nn. digitales palmares comunes
- 33 N. musculocutáneo
- 34 N. cubital
- 35 N. cutáneo antebraquial medial
- 36 N. cubital, rama superficial
- 37 N. cubital, rama profunda
- 38 N. cubital, nn. digitales palmares propios
- 39 N. radial
- 40 N. radial, ramo muscular
- 41 N. radial, rama profunda
- 42 N. radial, rama superficial
- 43 N. cutáneo antebraquial lateral
- 44 Tronco simpático
- 45 N. esplácnico mayor
- 46 Nn. intercostales
- 47 N. subcostal
- 48 N. iliohipogástrico
- 49 N. ilioinguinal
- 50 N. cutáneo femoral lateral
- 51 N. femoral
- 52 N. genitofemoral
- 53 N. genitofemoral, rama genital
- 54 N. genitofemoral, rama femoral
- 55 N. obturador
- 56 Tronco lumbosacro
- 57 N. safeno
- 58 Nervio fibular profundo
- 59 Nervio fibular superficial
- 60 Nn. intercostales, ramas cutáneos anteriores
- 61 Nn. intercostales, ramos cutáneos laterales
- 62 N. ilioinguinal
- 63 N. dorsal del pene
- 64 N. femoral, ramos cutáneos anteriores
- 65 N. cutáneo femoral lateral
- 66 N. cutáneo sural lateral
- 67 N. safeno, ramo infrarrotuiliiana
- 68 N. cutáneo dorsal medial
- 69 N. cutáneo dorsal intermedio
- 70 N. intercostobraquial
- 71 N. cutáneo braquial medial
- 72 N. cutáneo antebraquial medial
- 73 N. cutáneo antebraquial posterior
- 74 N. cutáneo antebraquial lateral
- 75 N. radial, rama superficial
- 76 N. mediano, rama palmar
- 77 N. cubital, ramos palmar
- 78 Nn. digitales palmares comunes
- 79 N. mediano, nn. digitales palmares propios
- 80 N. cubital, nn. digitales palmares propios

- 1 Ganglion trigéméné
- 2 Nerf ophtalmique [Va; V1]
- 3 Nerf maxillaire [Vb; V2]
- 4 Nerf mandibulaire [Vc; V3]
- 5 Nerf frontal
- 6 Nerf supra-orbitaire, rameau latéral
- 7 Nerf supra-orbitaire, rameau médial
- 8 Nerf lacrymal
- 9 Nerf infraorbitaire
- 10 Nerf alvéolaire inférieur
- 11 Nerf mentonnier
- 12 Nerf lingual
- 13 Nerfs à la racine dentaire, maxillaire supérieur
- 14 Ganglion ptérygopalatin
- 15 Nerf optique (II)
- 16 Nerf facial [VII]
- 17 Grand nerf pétreux
- 18 Corde du tympan
- 19 Nerf auriculo-temporal
- 20 Grand et petit nerf occipital
- 21 Grand nerf auriculaire
- 22 Nerf transverse du col
- 23 Nerf accessoire (XI)
- 24 Nerfs supraclaviculaires
- 25 Nerf cervical IV [C4]
- 26 Nerf cervical V [C5]
- 27 Nerf cervical VI [C6]
- 28 Nerf cervical VII [C7]
- 29 Nerf cervical VIII [C8]
- 30 Nerf thoracique I [T1]
- 31 Nerf médian
- 32 Nerfs digitaux palmaires commun
- 33 Nerf musculocutané
- 34 Nerf cubital
- 35 Nerf cutané médial de l'avant-bras
- 36 Nerf cubital, rameau superficiel
- 37 Nerf cubital, rameau profond
- 38 Nerf cubital, nerfs digitaux palmaires propres
- 39 Nerf radial
- 40 Nerf radial, rameau musculaire
- 41 Nerf radial, rameau profond
- 42 Nerf radial, rameau superficiel
- 43 Nerf cutané latéral de l'avant-bras
- 44 Tronc sympathique
- 45 Grand nerf splanchnique
- 46 Nerfs intercostaux
- 47 Nerf sus-costal
- 48 Nerf iliohypogastrique
- 49 Nerf ilio-inguinal
- 50 Nerf cutané latéral du fémur
- 51 Nerf fémoral
- 52 Nerf génito-fémoral
- 53 Nerf génito-fémoral, rameau génital
- 54 Nerf génito-fémoral, rameau fémoral
- 55 Nerf obturateur
- 56 Tronc lombo-sacré
- 57 Nerf saphène
- 58 Nerf fibulaire profond
- 59 Nerf fibulaire superficiel
- 60 Nerfs intercostaux, rameaux cutanés antérieurs
- 61 Nerfs intercostaux, rameaux cutanés latéraux
- 62 Nerf ilio-inguinal
- 63 Nerf dorsal du pénis
- 64 Nerf fémoral, rameaux cutanés antérieurs
- 65 Nerf cutané latéral du fémur
- 66 Nerf cutané latéral du mollet
- 67 Nerf saphène, rameau infrapatellaire
- 68 Nerf cutané dorsal médial
- 69 Nerf cutané dorsal intermédiaire
- 70 Nerf intercostohuméral
- 71 Nerf cutané médial du bras
- 72 Nerf cutané médial de l'avant-bras
- 73 Nerf cutané postérieur de l'avant-bras
- 74 Nerf cutané latéral de l'avant-bras
- 75 Nerf radial, rameau superficiel
- 76 Nerf médian, rameau palmaire
- 77 Nerf cubital, rameau palmaire
- 78 Nerfs digitaux palmaires commun
- 79 Nerf médian, nerfs digitaux palmaires propres
- 80 Nerf cubital, nerfs digitaux palmaires propres





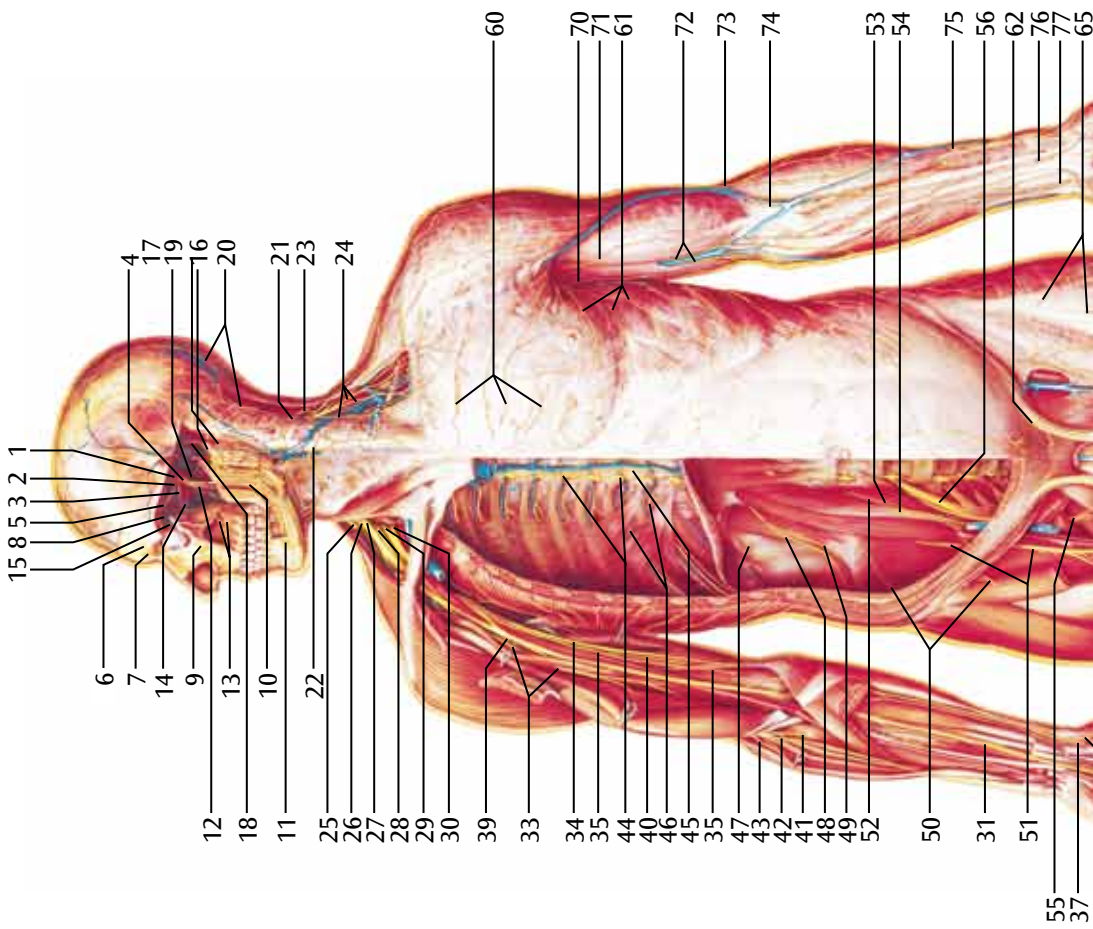

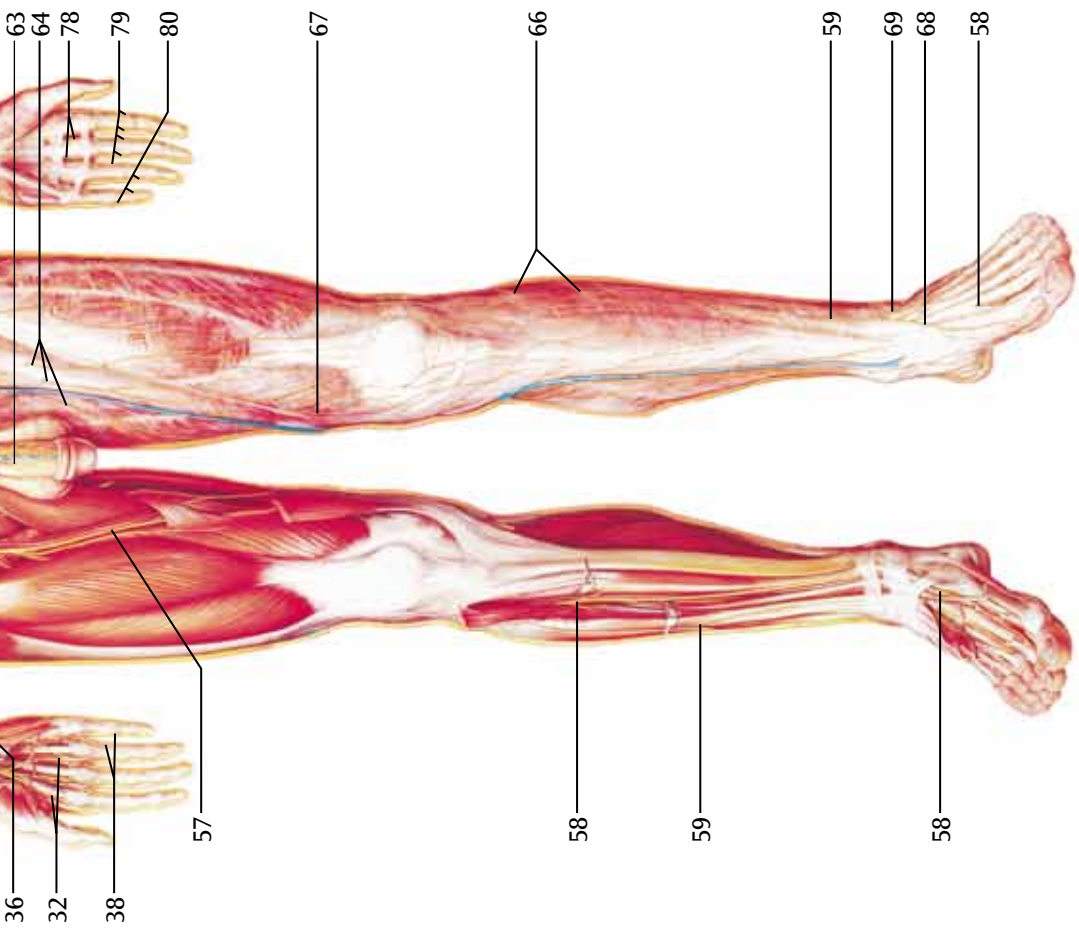

O Sistema Nervoso, Frontal

Português

- 1 Gânglio trigêmeo
- 2 Nervo oftálmico [Va; V1]
- 3 Nervo maxilar [Vb; V2]
- 4 Nervo mandibular [Vc; V3]
- 5 Nervo frontal
- 6 Ramo lateral do nervo supra-orbitário
- 7 Ramo medial do nervo supra-orbitário
- 8 Nervo lacrimal
- 9 Nervo infra-orbitário
- 10 Nervo alveolar inferior
- 11 Nervo mentoniano
- 12 Nervo lingual
- 13 Raízes nervosas dos dentes superiores
- 14 Gânglio pterigopalatino
- 15 Nervo óptico (2o. nervo craniano)
- 16 Nervo facial (7o. nervo craniano)
- 17 Nervo petroso maior
- 18 Corda do tímpano
- 19 Nervo auriculotemporal
- 20 Grande e menor nervo occipital
- 21 Grande nervo auricular
- 22 Nervo cervical transverso
- 23 Nervo acessório (nervo acessório espinhal)
- 24 Nervos supraclaviculares
- 25 Nervo cervical IV [C4]
- 26 Nervo cervical V [C5]
- 27 Nervo cervical VI [C6]
- 28 Nervo cervical VII [C7]
- 29 Nervo cervical VIII [C8]
- 30 Nervo torácico I [T1]
- 31 Nervo mediano
- 32 Nervos digitais palmares comuns
- 33 Nervo musculocutâneo
- 34 Nervo ulnar (nervo cubital)
- 35 Nervo cutâneo medial do antebraço
- 36 Ramo superficial do nervo ulnar
- 37 Ramo palmar do nervo ulnar
- 38 Nervo ulnar, nervos digitais palmares próprios
- 39 Nervo radial
- 40 Ramo muscular do nervo radial
- 41 Ramo profundo do nervo radial
- 42 Ramo superficial do nervo radial
- 43 Nervo cutâneo lateral do antebraço
- 44 Tronco simpático (cordão gangliado)
- 45 Grande nervo esplâncnico
- 46 Nervos intercostais
- 47 Nervo subcostal
- 48 Nervo ilioipogástrico
- 49 Nervo ilioinguinal
- 50 Nervo cutâneo lateral da coxa
- 51 Nervo femoral (nervo crural anterior)
- 52 Nervo genitofemural (nervo genitocrural)
- 53 Ramo genital do nervo genitofemoral
- 54 Ramo femoral do nervo genitofemoral
- 55 Nervo obturador
- 56 Tronco lombosacral
- 57 Nervo safeno
- 58 Nervo fibular profundo
- 59 Nervo fibular superficial
- 60 Ramos cutâneos anteriores dos nervos intercostais
- 61 Ramos cutâneos laterais dos nervos intercostais
- 62 Nervo ilioinguinal
- 63 Nervo dorsal do pênis
- 64 Ramo cutâneo anterior do nervo femoral
- 65 Nervo cutâneo lateral da coxa
- 66 Nervo cutâneo lateral da panturrilha
- 67 Ramo infrapatelar do nervo safeno
- 68 Nervo cutâneo dorsal medial
- 69 Nervo cutâneo dorsal intermédio
- 70 Nervos intercostobraquiais
- 71 Nervo cutâneo medial do braço
- 72 Nervo cutâneo medial do antebraço
- 73 Nervo cutâneo posterior do antebraço
- 74 Nervo cutâneo lateral do antebraço
- 75 Ramo superficial do nervo radial
- 76 Ramo palmar do nervo mediano
- 77 Ramo palmar do nervo ulnar
- 78 Nervos digitais palmares comuns
- 79 Nervo mediano, nervos digitais palmares próprios
- 80 Nervo ulnar, nervos digitais palmares próprios

- | | | | |
|----|--|----|--|
| 1 | Ganglio trigeminale [ganglio semilunare] | 54 | Ramo femorale del nervo genitofemorale |
| 2 | Nervo oftalmico [Va; V1] | 55 | Nervo otturatore |
| 3 | Nervo mascellare [Vb; V2] | 56 | Tronco lombosacrale |
| 4 | Nervo mandibolare [Vc; V3] | 57 | Nervo safeno |
| 5 | Nervo frontale | 58 | Nervo fibulare profondo (nervo peroneo profondo) |
| 6 | Ramo laterale del nervo sopraorbitale | 59 | Nervo fibulare superficiale (nervo peroneo superficiale) |
| 7 | Ramo mediale del nervo sopraorbitale | 60 | Rami cutanei anteriori dei nervi intercostali |
| 8 | Nervo lacrimale | 61 | Rami cutanei laterali dei nervi intercostali |
| 9 | Nervo infraorbitale | 62 | Nervo ilioinguinale |
| 10 | Nervo alveolare inferiore | 63 | Nervo dorsale del pene |
| 11 | Nervo mentale | 64 | Rami cutanei anteriori del nervo femorale |
| 12 | Nervo linguale | 65 | Nervo cutaneo laterale della coscia |
| 13 | Nervi alveolari superiori | 66 | Nervo cutaneo laterale del polpaccio |
| 14 | Ganglio pterigopalatino | 67 | Ramo infrapatellare del nervo safeno |
| 15 | Nervo ottico | 68 | Nervo cutaneo dorsale mediale del piede |
| 16 | Nervo facciale [nervo intermedio-facciale] | 69 | Nervo cutaneo mediale del piede |
| 17 | Ganglio genicolato | 70 | Nervo intercostobrachiale |
| 18 | Corda del timpano | 71 | Nervo cutaneo mediale del braccio |
| 19 | Nervo auricolotemporale | 72 | Nervo cutaneo mediale dell'avambraccio |
| 20 | Nervo occipitale maggiore e minore | 73 | Nervo cutaneo posteriore dell'avambraccio |
| 21 | Nervo grande auricolare | 74 | Nervo cutaneo laterale dell'avambraccio |
| 22 | Nervo cervicale trasverso | 75 | Ramo superficiale del nervo radiale |
| 23 | Nervo accessorio | 76 | Ramo palmare del nervo mediano |
| 24 | Nervi sopraclavicolari | 77 | Ramo palmare del nervo ulnare |
| 25 | Nervo cervicale IV [C4] | 78 | Nervi digitali palmari comuni |
| 26 | Nervo cervicale V [C5] | 79 | Nervi digitali palmari propri del nervo mediano |
| 27 | Nervo cervicale VI [C6] | 80 | Nervi digitali palmari propri del nervo ulnare |
| 28 | Nervo cervicale VII [C7] | | |
| 29 | Nervo cervicale VIII [C8] | | |
| 30 | Nervo toracico I [T1] | | |
| 31 | Nervo mediano | | |
| 32 | Nervi digitali palmari comuni | | |
| 33 | Nervo muscolocutaneo | | |
| 34 | Nervo ulnare | | |
| 35 | Nervo cutaneo mediale dell'avambraccio | | |
| 36 | Ramo superficiale del nervo ulnare | | |
| 37 | Ramo palmare del nervo ulnare | | |
| 38 | Nervi digitali palmari propri del nervo ulnare | | |
| 39 | Nervo radiale | | |
| 40 | Ramo muscolare del nervo radiale | | |
| 41 | Ramo profondo del nervo radiale | | |
| 42 | Ramo superficiale del nervo radiale | | |
| 43 | Nervo cutaneo laterale dell'avambraccio | | |
| 44 | Catena simpatica [tronco] | | |
| 45 | Nervo splanchnico maggiore | | |
| 46 | Nervi intercostali | | |
| 47 | Nervo subcostale | | |
| 48 | Nervo ilioipogastrico | | |
| 49 | Nervo ilioinguinale | | |
| 50 | Nervo cutaneo laterale della coscia | | |
| 51 | Nervo femorale | | |
| 52 | Nervo genitofemorale | | |
| 53 | Ramo genitale del nervo genitofemorale | | |

- 1 三叉神経節 (半月神経節)
- 2 眼神経 (V1)
- 3 上顎神経 (V2)
- 4 下顎神経 (V3)
- 5 前頭神経
- 6 眼窩上神経の外側枝
- 7 眼窩上神経の内側枝
- 8 涙腺神経
- 9 眼窩下神経
- 10 下齒槽神経
- 11 頤神経
- 12 舌神経
- 13 上齒槽神経
- 14 翼口蓋神経節
- 15 視神経 (II)
- 16 顔面神経 (VII)
- 17 大錐体神経
- 18 鼓索神経束
- 19 耳介頭神経
- 20 大・小後頭神経
- 21 大耳介神経
- 22 頸横神経
- 23 副神経
- 24 鎖骨上神経
- 25 第4頸神経
- 26 第5頸神経
- 27 第6頸神経
- 28 第7頸神経
- 29 第8頸神経
- 30 第1胸神経
- 31 正中神経
- 32 総掌側指神経
- 33 筋皮神経
- 34 尺骨神経
- 35 内側前腕皮神経
- 36 尺骨神経の浅枝
- 37 尺骨神経の深枝
- 38 尺骨神経の固有掌側指神経
- 39 橈骨神経
- 40 橈骨神経の筋枝
- 41 橈骨神経の深枝
- 42 橈骨神経の浅枝
- 43 外側前腕皮神経
- 44 交感神経幹
- 45 大内臓神経
- 46 肋間神経
- 47 肋下神経
- 48 腸骨下腹神経
- 49 腸骨岬径神経
- 50 外側大腿皮神経
- 51 大腿神経
- 52 陰部大腿神経
- 53 陰部大腿神経の陰部枝
- 54 陰部大腿神経の大腿枝
- 55 閉鎖神経
- 56 腰仙骨神経幹
- 57 伏在神経
- 58 深腓骨神経
- 59 浅腓骨神経
- 60 肋間神経の前皮枝
- 61 肋間神経の外側皮枝
- 62 腸骨岬径神経
- 63 陰莖背神経
- 64 大腿神経の前皮枝
- 65 外側大腿皮神経
- 66 外側腓腹皮神経
- 67 伏在神経の膝蓋下枝
- 68 内側足背皮神経
- 69 内側腓腹皮神経
- 70 肋間上腕神経
- 71 内側上腕皮神経
- 72 内側前腕皮神経
- 73 後前腕皮神経
- 74 外側前腕皮神経
- 75 橈骨神経の浅枝
- 76 正中神経の掌枝
- 77 尺骨神経の掌枝
- 78 総掌側指神経
- 79 正中神経の固有掌側指神経
- 80 尺骨神経の固有掌側指神経

Нервная система, вид спереди

- 1 Ганглий тройничного нерва [полулунный ганглий]
- 2 Глазной нерв [Va; V1]
- 3 Верхнечелюстной нерв [Vb; V2]
- 4 Нижнечелюстной нерв [Vc; V3]
- 5 Лобный нерв
- 6 Латеральная ветвь надглазничного нерва
- 7 Медиальная ветвь надглазничного нерва
- 8 Слезный нерв
- 9 Подглазничный нерв
- 10 Нижний альвеолярный нерв
- 11 Подбородочный нерв
- 12 Язычный нерв
- 13 Верхние альвеолярные нервы
- 14 Крыловидный ганглий
- 15 Зрительный нерв
- 16 Лицевой нерв
- 17 Коленчатый ганглий
- 18 Барабанная перепонка
- 19 Ушно-височный нерв
- 20 Большой и малый затылочный нерв
- 21 Большой ушной нерв
- 22 Поперечный нерв шеи
- 23 Добавочный нерв
- 24 Надключичные нервы
- 25 IV шейный нерв [C4]
- 26 V шейный нерв [C5]
- 27 VI шейный нерв [C6]
- 28 VII шейный нерв [C7]
- 29 VIII шейный нерв [C8]
- 30 I грудной нерв [T1]
- 31 Срединный нерв
- 32 Общие ладонные пальцевые нервы
- 33 Мышечно-кожный нерв
- 34 Локтевой нерв
- 35 Медиальный кожный нерв предплечья
- 36 Поверхностная ветвь локтевого нерва
- 37 Ладонная ветвь локтевого нерва
- 38 Собственные ладонные пальцевые нервы, ветви локтевого нерва
- 39 Лучевой нерв
- 40 Мышечная ветвь лучевого нерва
- 41 Глубокая ветвь лучевого нерва
- 42 Поверхностная ветвь лучевого нерва
- 43 Латеральный кожный нерв предплечья
- 44 Симпатическая цепочка [туловище]
- 45 Большой внутренностный нерв
- 46 Межреберные нервы
- 47 Подреберный нерв
- 48 Подвздошно-подчревный нерв
- 49 Подвздошно-паховый нерв
- 50 Латеральный кожный нерв бедра
- 51 Бедренный нерв
- 52 Бедренно-половой нерв
- 53 Половая ветвь бедренно-полового нерва
- 54 Бедренная ветвь бедренно-полового нерва
- 55 Запирательный нерв
- 56 Пояснично-крестцовый ствол
- 57 Подкожный нерв
- 58 Глубокий малоберцовый нерв
- 59 Поверхностный малоберцовый нерв
- 60 Передние кожные ветви межреберных нервов
- 61 Латеральные кожные ветви межреберных нервов
- 62 Подвздошно-паховый нерв
- 63 Дорсальный нерв полового члена
- 64 Передние кожные ветви бедренного нерва
- 65 Латеральный кожный нерв бедра
- 66 Латеральный кожный нерв малоберцовой кости
- 67 Подколенная ветвь подкожного нерва
- 68 Медиальный дорсальный кожный нерв стопы
- 69 Медиальный кожный нерв стопы
- 70 Межрёберно-плечевой нерв
- 71 Медиальный кожный нерв плеча
- 72 Медиальный кожный нерв предплечья
- 73 Задний кожный нерв предплечья
- 74 Латеральный кожный нерв предплечья
- 75 Поверхностная ветвь лучевого нерва
- 76 Ладонная ветвь срединного нерва
- 77 Ладонная ветвь срединного нерва
- 78 Общие ладонные пальцевые нервы
- 79 Собственные ладонные пальцевые нервы, ветви срединного нерва
- 80 Собственные ладонные пальцевые нервы, ветви локтевого нерва

- 1 三叉神经节[半月神经节]
- 2 眼神经[Va; V1]
- 3 上颌神经[Vb; V2]
- 4 下颌神经[Vc; V3]
- 5 额神经
- 6 眶上神经外侧支
- 7 眶上神经内侧支
- 8 泪腺神经
- 9 眶下神经
- 10 下牙槽神经
- 11 颞神经
- 12 舌神经
- 13 上牙槽神经
- 14 蝶腭神经节
- 15 视神经
- 16 面神经[中间面神经]
- 17 膝状神经节
- 18 鼓索
- 19 耳颞神经
- 20 枕大与枕小神经
- 21 耳大神经
- 22 颈横神经
- 23 副神经
- 24 锁骨上神经
- 25 颈神经 IV [C4]
- 26 颈神经 V [C5]
- 27 颈神经 VI [C6]
- 28 颈神经 VII [C7]
- 29 颈神经 VIII [C8]
- 30 胸廓神经 I [T1]
- 31 正中神经
- 32 指掌侧总神经
- 33 肌皮神经
- 34 尺神经
- 35 前臂内侧皮神经
- 36 尺神经浅支
- 37 尺神经掌支
- 38 尺神经指掌侧固有神经
- 39 桡神经
- 40 桡神经肌支
- 41 桡神经深支
- 42 桡神经浅支
- 43 前臂外侧皮神经
- 44 交感干[主干]
- 45 内脏大神经
- 46 肋间神经
- 47 肋下神经
- 48 髂腹下神经
- 49 髂腹股沟神经
- 50 股外侧皮神经
- 51 股神经
- 52 生殖股神经
- 53 生殖股神经生殖支
- 54 生殖股神经股支
- 55 闭孔神经
- 56 腰骶干
- 57 隐神经
- 58 腓深神经(深腓神经)
- 59 腓浅神经(浅腓神经)
- 60 肋间神经前皮支
- 61 肋间神经侧皮支
- 62 髂腹股沟神经
- 63 阴茎背神经
- 64 股神经前皮支
- 65 股外侧皮神经
- 66 腓肠外侧皮神经
- 67 隐神经膝下支
- 68 足背内侧皮神经
- 69 足内侧皮神经
- 70 肋间臂神经
- 71 臂内侧皮神经
- 72 前臂内侧皮神经
- 73 前臂后皮神经
- 74 前臂侧面皮神经
- 75 桡神经浅支
- 76 正中神经掌支
- 77 尺神经掌支
- 78 指掌侧总神经
- 79 正中神经指掌侧固有神经
- 80 尺神经指掌侧固有神经

3B Scientific

A worldwide group of companies



3B Scientific GmbH

Rudorffweg 8 • 21031 Hamburg • Germany

Tel.: + 49-40-73966-0 • Fax: + 49-40-73966-100

www.3bscientific.com • 3b@3bscientific.com

© Copyright 2005 / 2008 / 2014 for instruction manual and design
of product: 3B Scientific GmbH, Germany